

这次的飞镖 是真的 扎心 了

患者心脏贯穿危在旦夕 医生合力抢救化险为夷



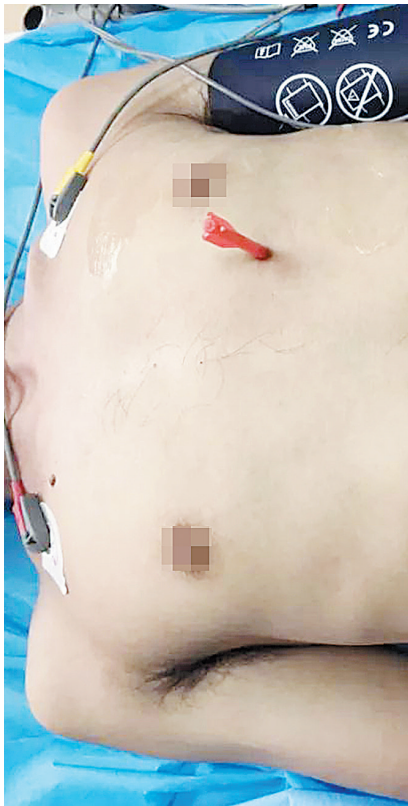

心脏被飞镖穿通



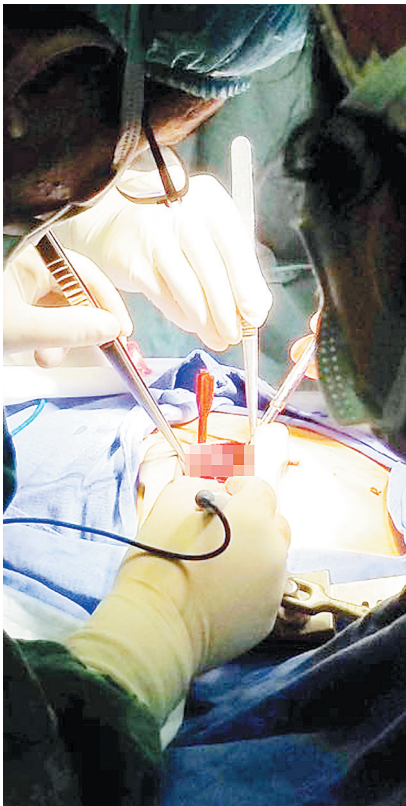

创伤中心团队抢救患者



患者已转入普通病房

10日,距离心脏贯穿伤患者王某被送到市一医急救的日子已过去整整一周。3日上午,王某不幸被飞镖穿通左心室,生命危在旦夕。市一医创伤中心团队在接诊第一时间开通绿色通道,多学科合力抢救,与死神展开生死竞速,经过3个多小时的努力将患者救活。一周来,王某病情日趋稳定,9日转入普通病房。如此重症的患者能够生还,参与急救的医护人员称之为 奇迹。

记者 李梦楚

飞镖不幸贯穿心脏,患者生命危在旦夕

几位参与急救的医生至今仍清楚地记得,3日上午王某被紧急送往市一医急救的场景:王某的同事匆忙往手术室跑,紧紧拽住医生,喊:医生,快!我的同事被飞镖射中了,您快救救他!

市一医急救中心医护人员立即上前,只见王某左胸口赫然插着一支红色塑料柄的飞镖,其金属部分已全部插入胸腔内。飞镖没入心脏,这让见多识广的急救中心医生都吃了一惊。

当时,患者出血达2000毫升,已呈现失血性休克状态。面对病势凶险、生命垂危的患者,急救中心第一

时间联系心胸外科专家会诊,放射科开通急救绿色通道,其他相关科室提前做好术前准备。

一旁,王某的同事描述,王某平日里不爱与人交流,经常在单独居住的出租房内玩弄一把弩箭。3日上午,王某给同事发了微信消息,称玩飞镖误伤了自己。

几名同事匆忙赶到王某的住所,当时王某的房间门是反锁的。同事们破门而入,见王某倒地不起,意识到问题的严重性,立即将其送往市一医急救。

前几天公司组织出游活动,王某积极参与,并无异常。同事们猜

测,出租房面积较小,可能是王某在使用弩箭投射飞镖时,飞镖撞到墙壁后反弹回来,恰巧插在了胸口上。

很快,急诊CT诊断:患者左侧前胸壁长条形金属刺入,穿通左心室,尖端进入左肺下叶,心包大量积血。

心脏贯穿伤,心包积血,心包填塞。这一结论,如一块重重的石头压在急救团队心上。

医生介绍,包裹心脏及出入心脏大血管根部的囊样结构就是心包,其弹力有限,急性心包积血可限制血液回心和心脏跳动,引起急性循环衰竭,进而导致心跳骤停。心包填塞,是心脏创伤急速致死的重要原因。

争分夺秒生死竞速,合力抢救化险为夷

患者危在旦夕!怎么办?气氛瞬间紧张起来。

好在,市一医第一时间启动了应急预案,主刀医生 大外科主任兼心胸外科主任、主任医师李英杰已在手术室严阵以待,急诊科、麻醉手术室、输血科、ICU等科室的医护人员也火速做好了术前准备。

手术中是一双双忙碌的手,急救团队凝神屏气,与死神展开竞速。主刀医生李英杰冷静沉着,开胸探查,见患者心脏左心室贯通伤口,伤口出血活跃,迅速予以心脏修补。见无活动性出血后,李英杰又探查了患者的胸腔,见其左肺下叶下端有两处裂伤口。

经过3个多小时的紧张手术,当

监护仪上患者的血压、心率趋于平稳时,急救团队揪在嗓子眼儿的心总算有了着落。

该患者在市一医重症监护室进一步治疗后,病情日趋稳定,于9日转入普通病房。如此重症的患者能够生还,参与急救的医护人员都称之为 奇迹。

术后,李英杰不无感慨地说:心脏破裂尤其是左心室破裂,死亡率极高,许多患者在送医途中就心跳骤停了。此例患者能够抢救成功,得益于抢救及时、抢救得当。任何一个环节不够出色,结局都会改写。

据了解,心脏贯穿伤对抢救时间要求极为严格,错过一分一秒便可能回天乏术。今年6月,市一医牵手中

国创伤救治联盟建设我市创伤救治中心,优化创伤救治流程,使严重创伤患者能够得到及时有效的救治。此次市一医急诊科、心胸外科、放射科、麻醉手术室、输血科、ICU等多学科通力合作,为患者打开生命的绿色通道,使患者在最短时间内得到了成功救治。

此次急救,是对创伤救治中心的一次检阅。市一医副院长应志敏认为,此例患者的成功救治,充分展现了该院创伤救治中心高水准的创伤综合救治水平,也充分体现了该院心胸外科在心胸外伤救治方面的超高能力。今后该院将继续促进创伤综合救治能力提升,为我市人民的健康保驾护航。

成功 外倒转 臀位宝宝 转正



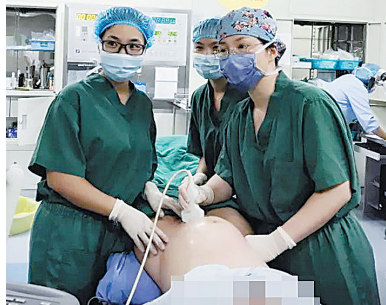

通讯员 胡慧慧

近日,孕36+5周的徐女士住进了市一医产二科。徐女士此次住院,是为了争取自然分娩(顺产)的机会。

原来,徐女士孕24周时做四维B超,宝宝是头位(头部向下的体位)。孕32周时再检查,宝宝变成了臀位(臀部在下的体位)。

臀位自然分娩风险较大,易发生脐带脱垂、后出头困难、产伤等严重并发症。因此,臀位胎儿一般选择剖宫产分娩。但徐女士顺产意愿强烈,为此找到市一医产二科主任李丽菁。

李丽菁为徐女士充分检查评估后,确定可用 外倒转 纠正胎儿头位。在取得孕妇及其家属的同意后,李丽菁带领团队,在多学科协助下进行手术,不到半小时就隔着产妇的肚皮将胎儿从臀位转成了头位。

术后,徐女士说:只有一点点疼痛,没有其他不舒服。孩子这么快就转正了,简直太神奇了。看着欣喜的徐女士,李丽菁不忘提醒其他孕妇:孕周在36-38周,羊水量正常,胎儿脐带绕颈不超过两周,体重不超过3500克的,适合做臀位外倒转。但如果孕妇羊水过少、胎盘异位、子宫畸形等,都不适合做外倒转。

不必 铁齿钢牙 也能改 斜 归正

通讯员 黄雨飘

25岁的吕女士因门牙不齐而苦恼,又担心传统矫治 铁齿钢牙 影响美观,一直无法下定决心矫正牙齿。

近日,她得知,矫治牙齿不一定要戴 钢牙箍,还可以戴隐形牙套。

市一医口腔正畸科医生告诉吕女士,钢牙箍 是靠牙齿上粘结托槽对牙齿施加力量,使牙齿发生移动。隐形牙套无托槽、无钢丝,质地透明,旁人难以觉察(见下图),可以自由摘带。听完医生的介绍,吕女士放心地戴上了隐形牙套,期待在不知不觉中改 斜 归正。

